PROVA SCRITTA N1

INQUADRAMENTO DEL PAZIENTE ADULTO CON EDEMI DECLIVI

Prova estratta 28/06/2021

PROVA SCRITTA N2

INQUADRAMENTO DEL PAZIENTE ADULTO CON MELENA

Prova non estratta 28/06/2022

Luca Martini

PROVA SCRITTA N3

INQUADRAMENTO DEL PAZIENTE ADULTO CON INSUFFICIENZA RESPIRATORIA

Prova non ripetibile 28/06/2021

PROVA PRATICA N1

Anamnesi e Motivo del Ricovero

ANAMNESI FISIOLOGICA

58 aa, ex fumatrice, lavora come contadina e allevatrice di bestiame.

Familiarità per carcinoma mammario (due sorelle decedute).

ANAMNESI PATOLOGICA REMOTA

Non riferisce patologie croniche degne di nota.

Nega interventi chirurgici precedenti o ricoveri ospedalieri.

TERAPIA DOMICILIARE

Nessuna

ANAMNESI PATOLOGICA PROSSIMA

Nelle settimane precedenti il ricovero ha notato la progressiva comparsa di una tumefazione al fianco destro, in assenza di dolore significativo o alterazioni dell'alvo. Non riferisce febbre né sintomi sistemici di rilievo.

Accesso in PS il giorno 5/6/2020 per ulteriore incremento della tumefazione.

PROVA ESTRATTA 28/06/2022

F. Comin

IMMAGINI PROVA PRATICA N1

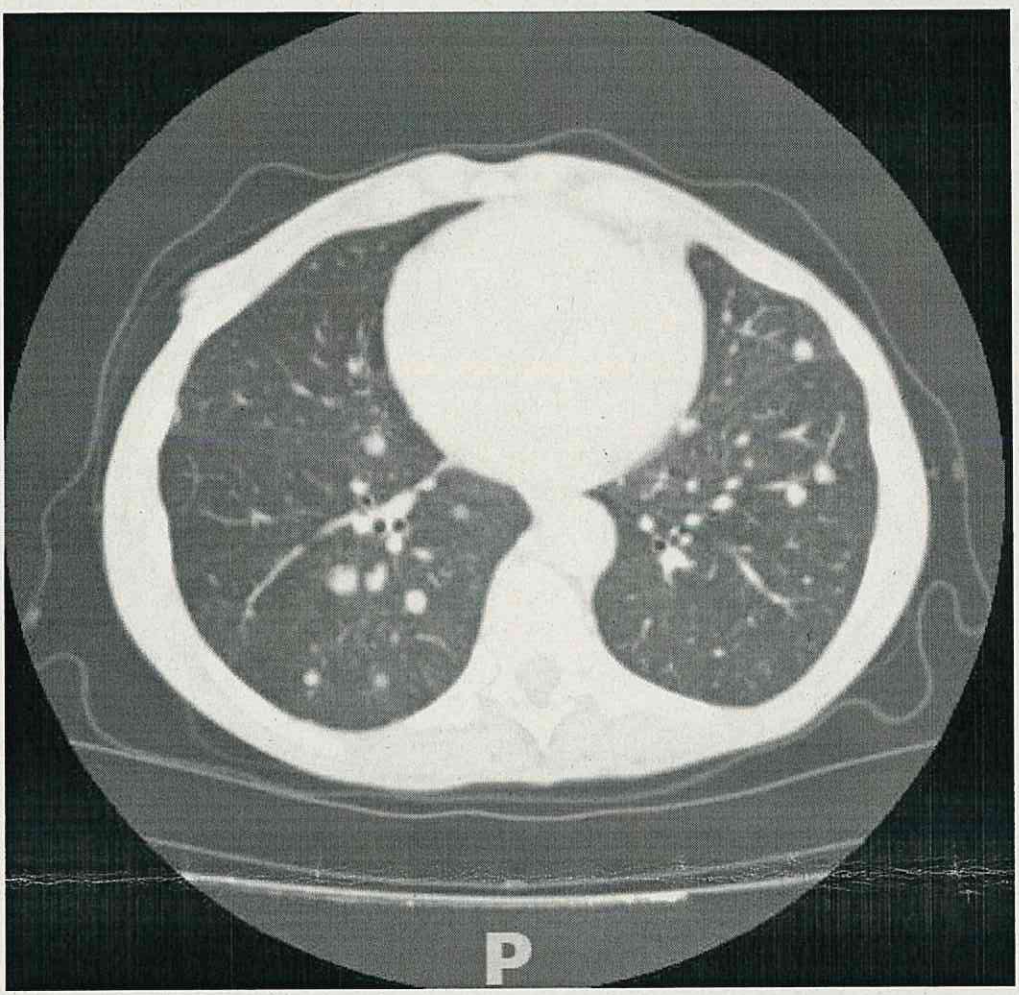

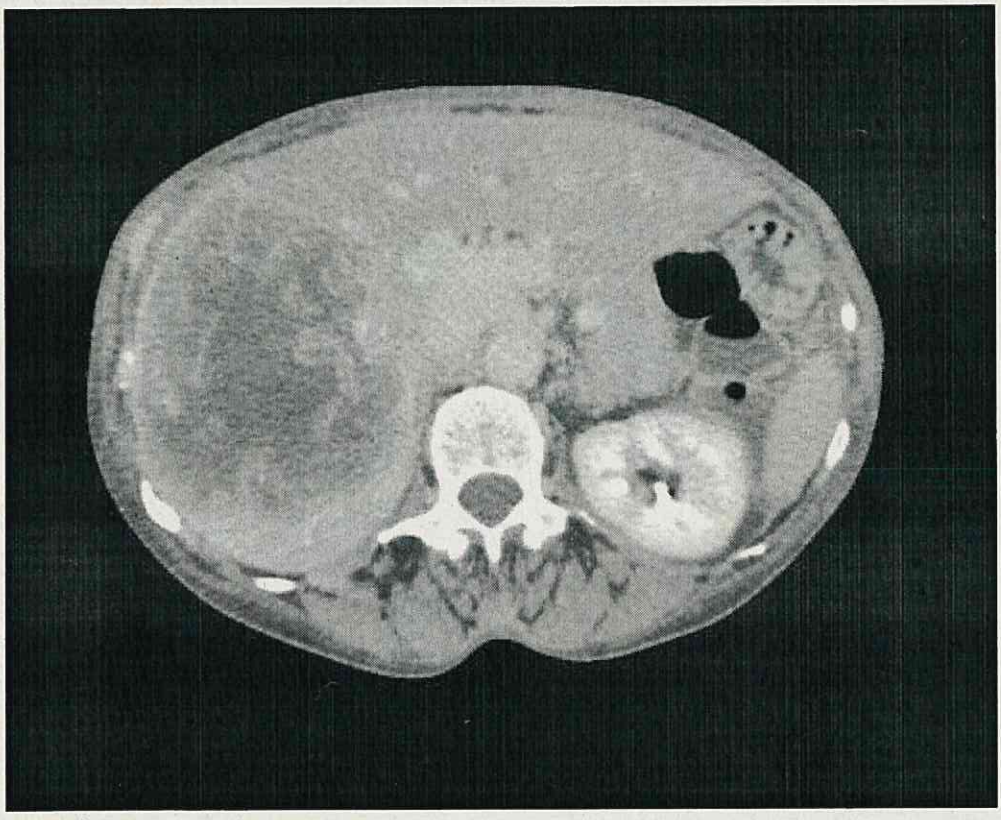

IMMAGINE PROVA PRATICA 1

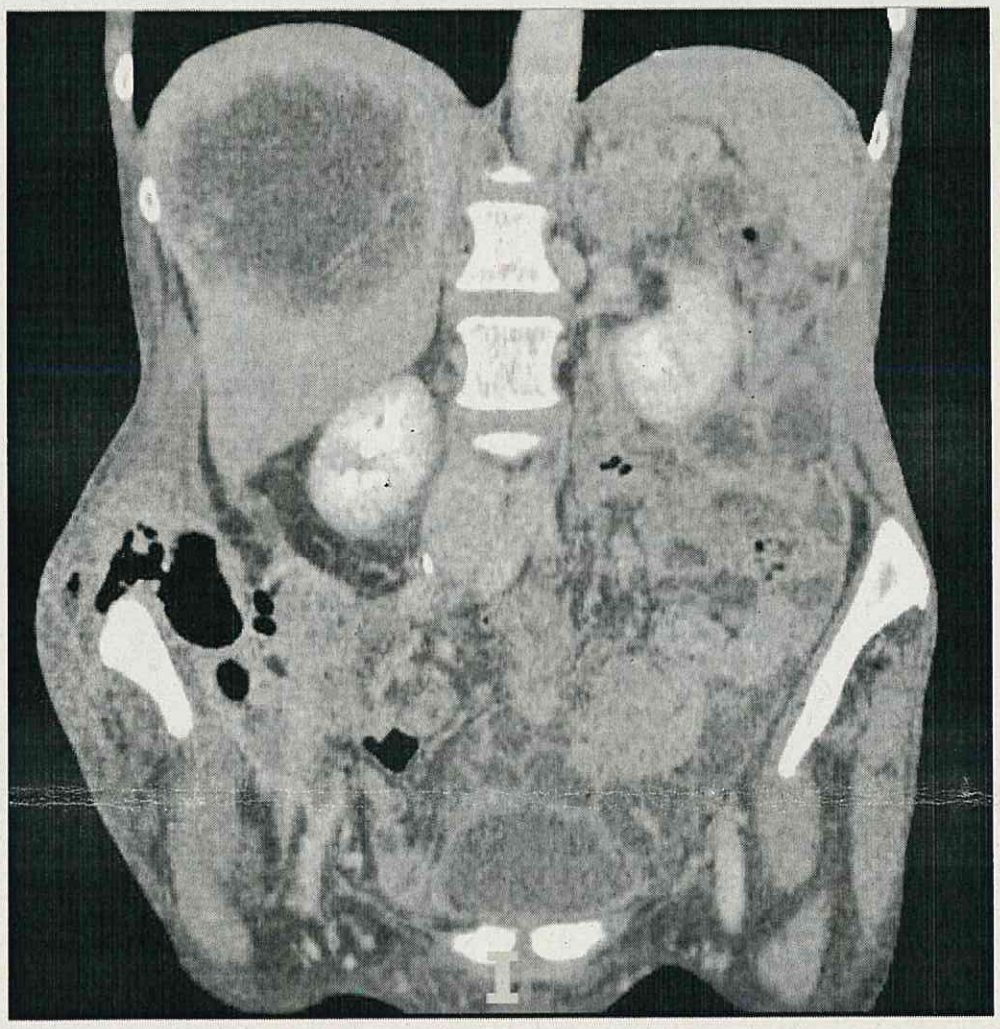

IMMAGINE PROVA PRATICA 1

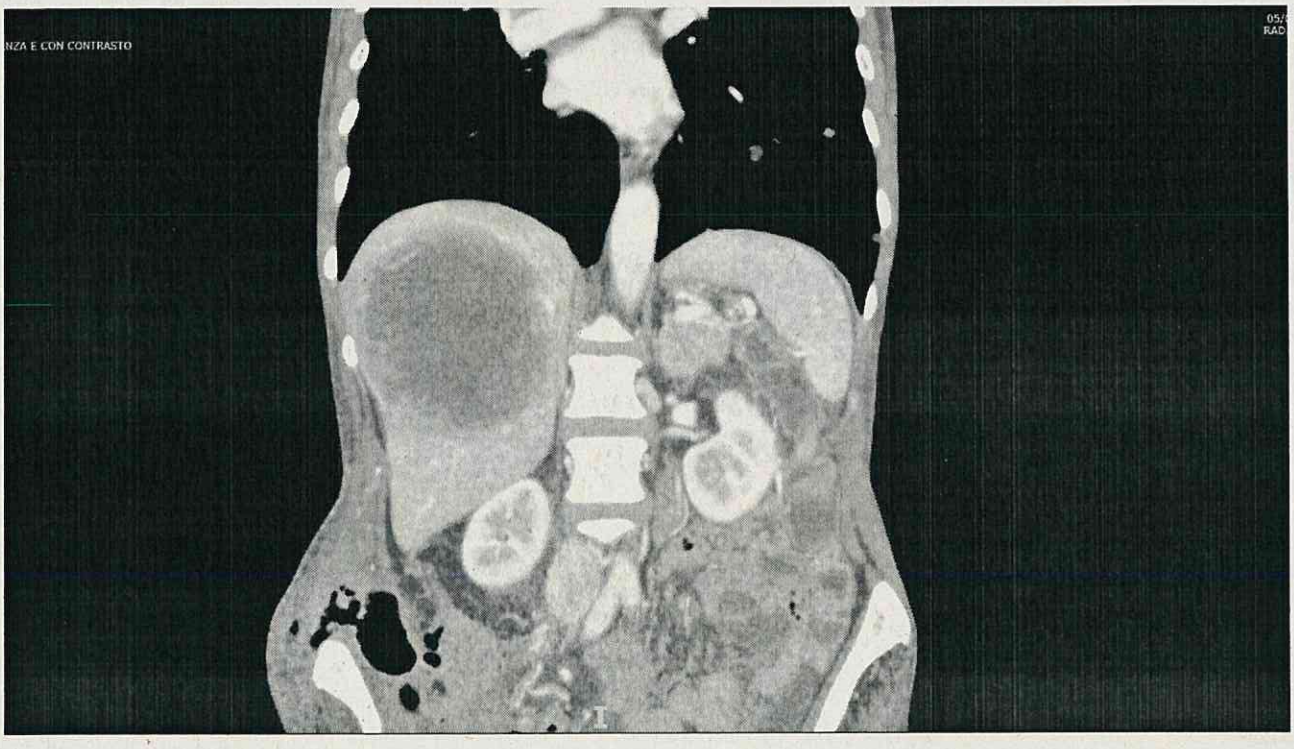

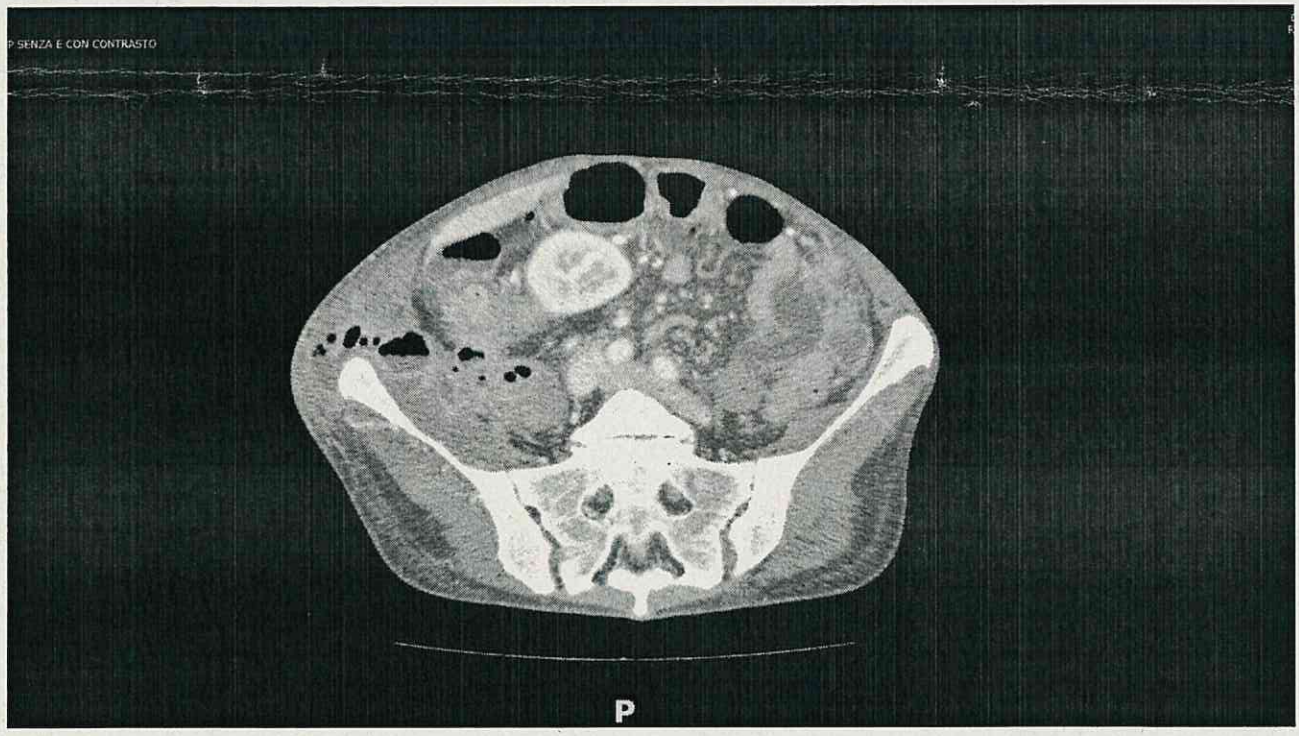

IMMAGINE PROVA PRATICA 1

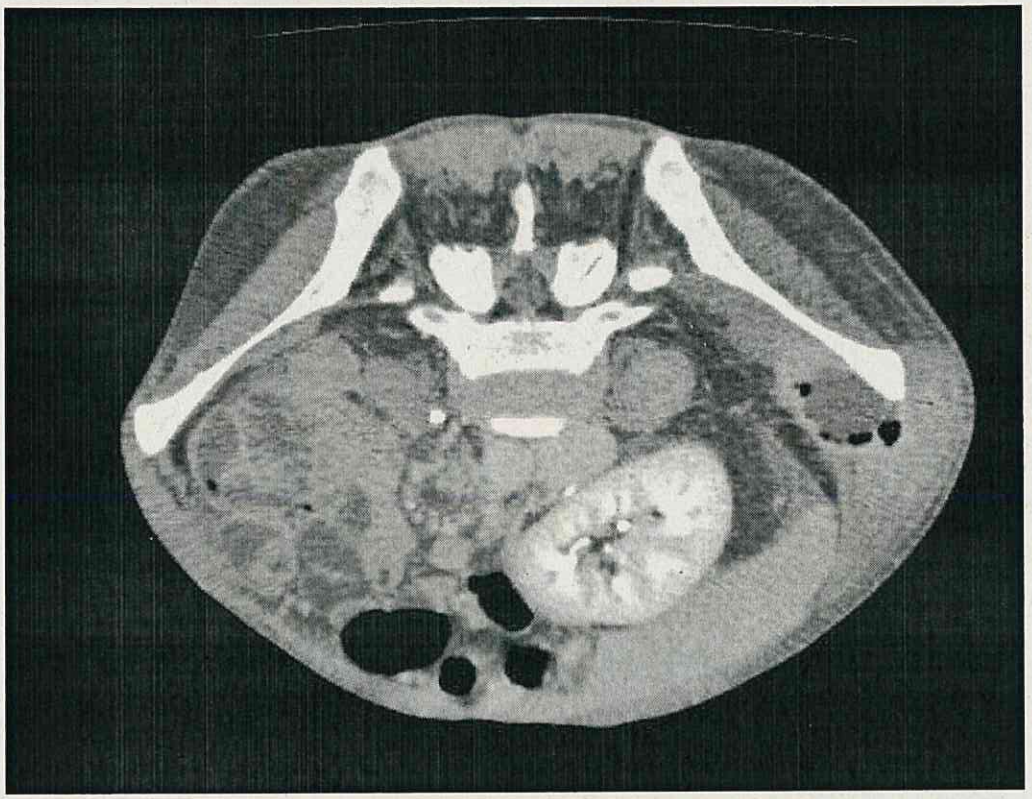

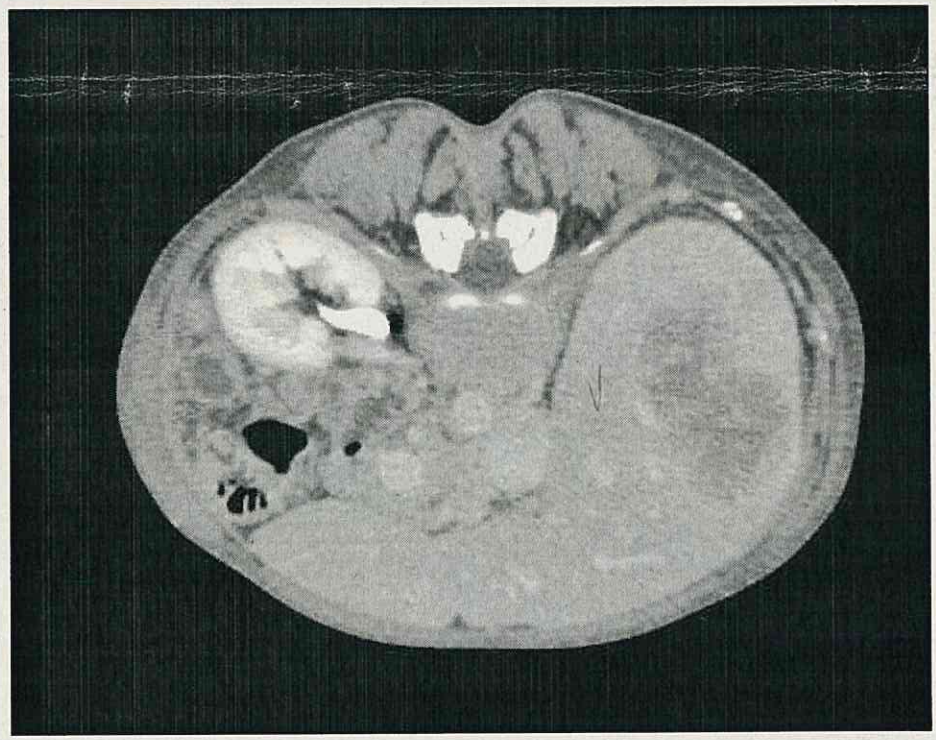

IMMAGINE PROVA PRATICA 1

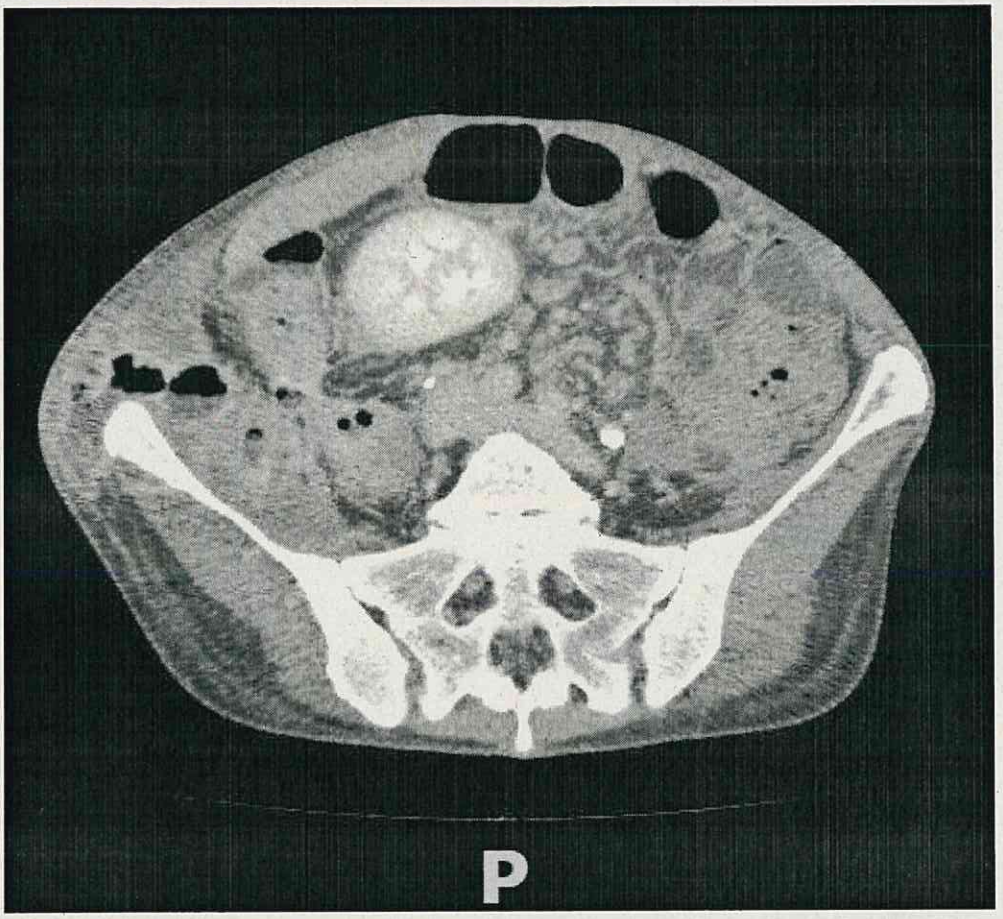

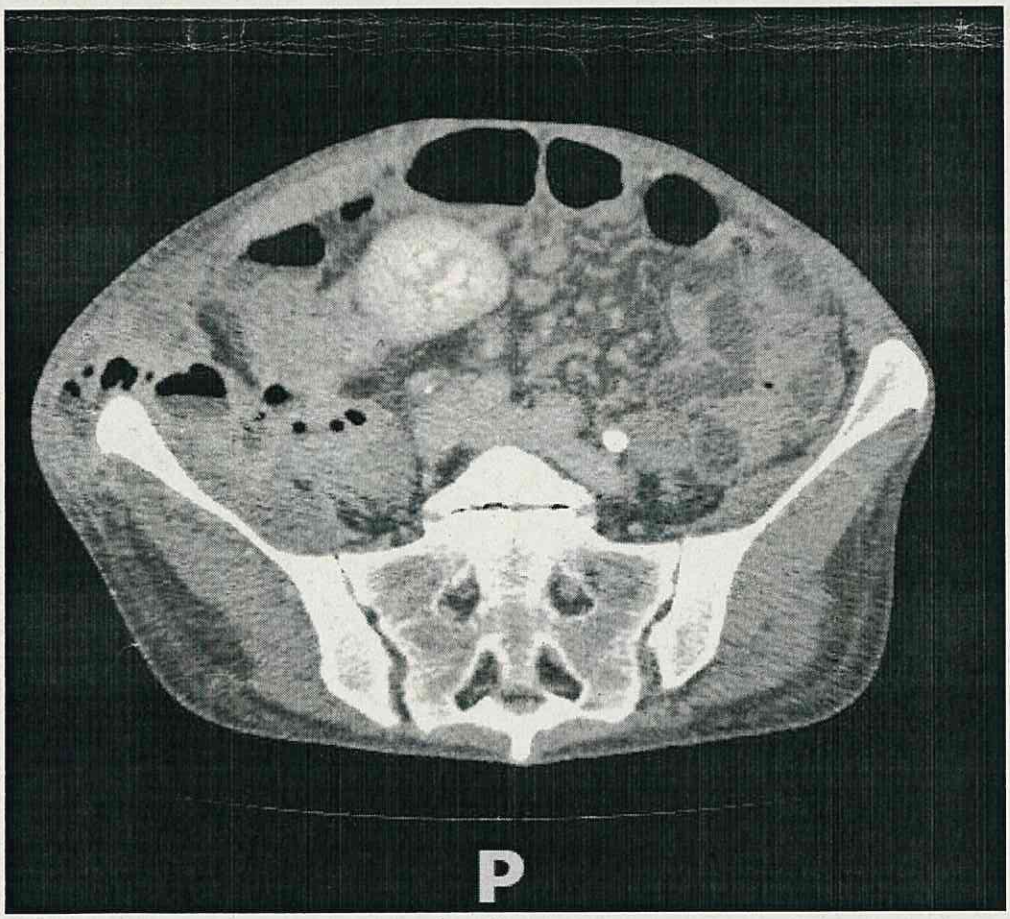

PROVA PRATICA N2

Paziente M di 70 anni

BMI 33

Edemi da scompenso cardiaco in terapia con furosemide 25 mg x 3.

23 Pack Year.

Tipo campione	Arterioso	
temp	37,0 °C	
$FO_2(I)$	21,0 %	
Vt	L	
Valori Gas Ematici		
$FShunt_c$	20,5	%
pH	7,618	
pO_2	51,8	mmHg
pCO_2	58,1	mmHg
Valori Ossimetrici		
$ctHb$	16,4	g/dL
sO_2	91,8	%
FO_2Hb	89,4	%
$FCOHb$	2,0	%
$FHHb$	8,2	%
$FMetHb$	0,4	%
Hct_c	50,1	%
Valori Elettroliti		
cK^+	1,8	meq/L
cNa^+	118	meq/L
cCa^{2+}	3,80	mg/dL
cCl^-	50	meq/L
Valori Metaboliti		
$cGlu$	144	mg/dL
$cLac$	1,5	mmol/L
Valori Corretti con la Temperatura		
$pH(T)$	7,618	
$pO_2(T)$	51,8	mmHg
$pCO_2(T)$	58,1	mmHg
Stato di Ossigenazione		
ctO_{2c}	20,5	Vol%
$p50_c$	21,20	mmHg
Stato Acido Base		
? $cBase(Ecf)_c$	.....	mmol/L
$cHCO_3^-(P,st)_c$	57,2	mmol/L
? SBE_c	.....	mmol/L
ABE	30,9	mmol/L

28/06/2022

PROVA NON ESEGUITA

F.Com.

PROVA PRATICA N.3

Paziente di 82 aa trovata a terra, amnesia anterograda.

Dispnea durante il trasporto, in DEA eupnoica

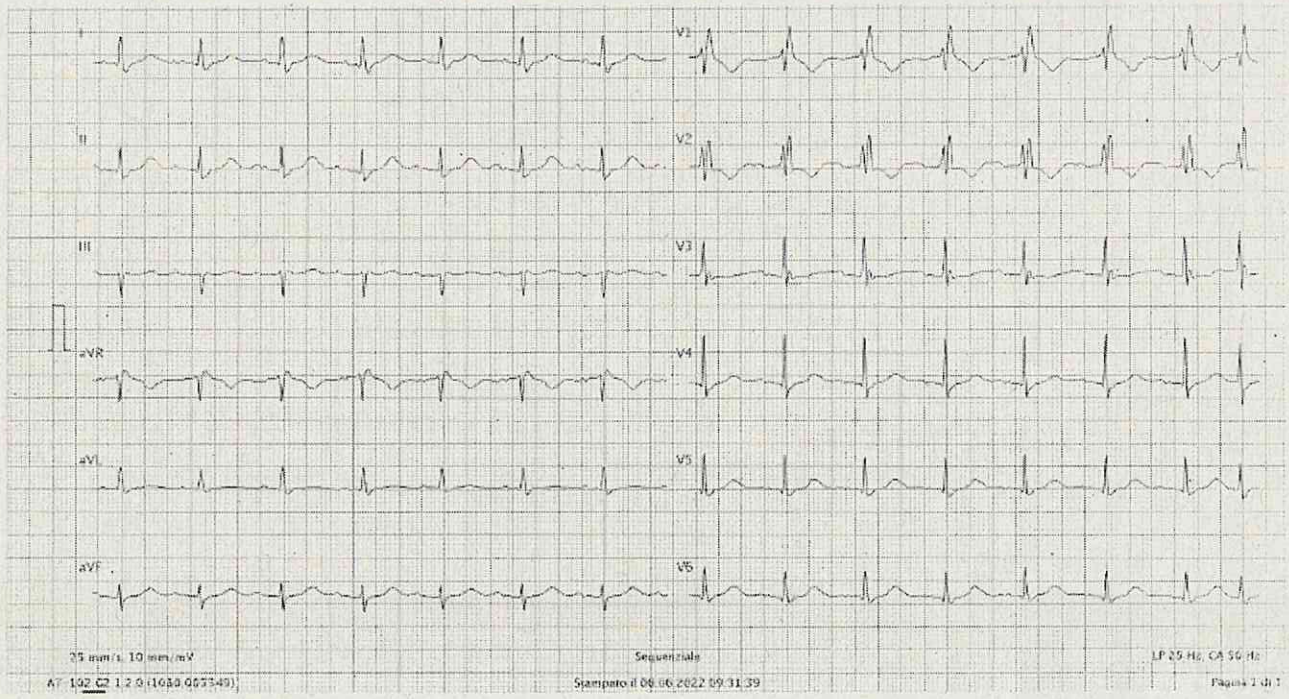

Terza giornata di ricovero: improvvisa comparsa di dispnea

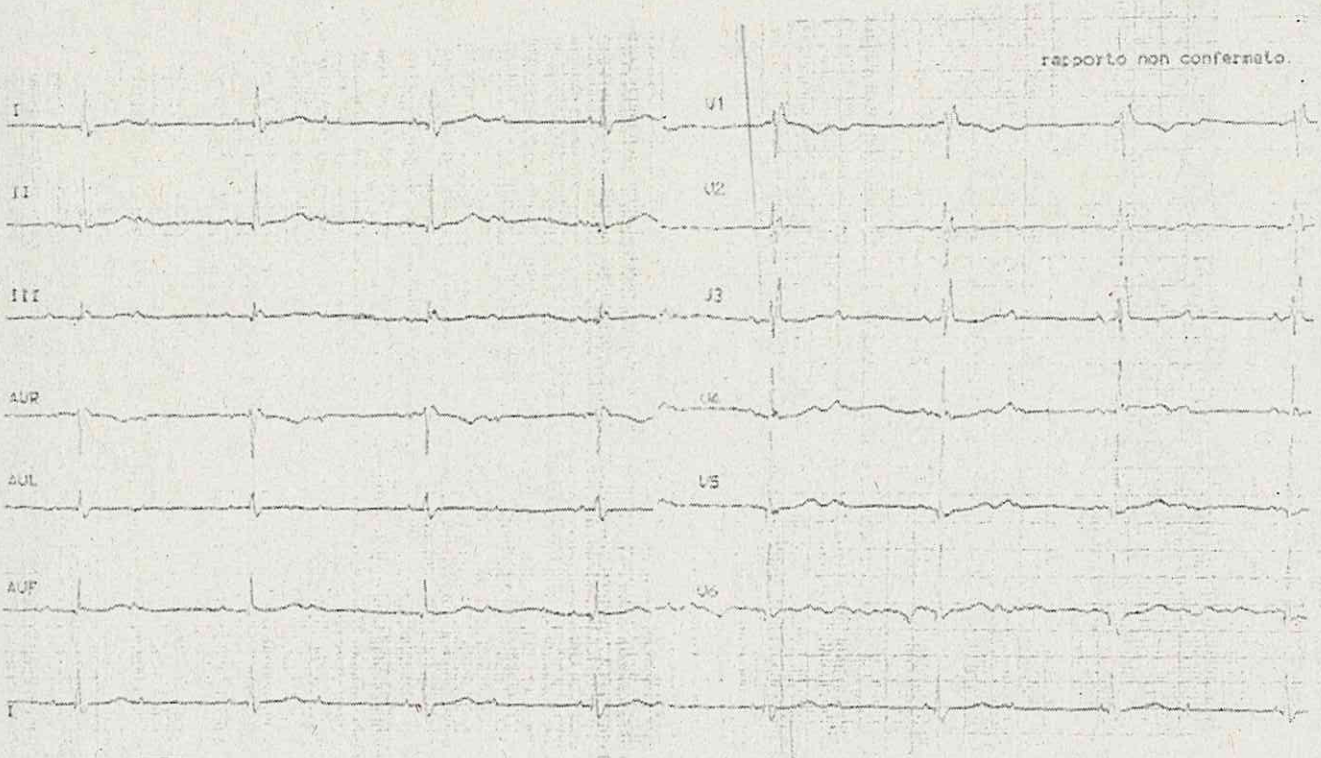

PROVA NON ESTRATTA 28/06/2022 F. Cornia

PROVA ORALE N1

LA FIBRILLAZIONE ATRIALE DI PRIMO RISCONTRO

PROVA ESTRATTA

28/06/2022

PROVA ORALE N2

LETTURA RAGIONATA DI ESAME EMOCROMOCITOMETRICO

Donna di 51 anni, bracciante.

Anamnesi remota ininfluente.

Esame eseguito per modesta astenia

ESAME EMOCROMOCITO

G.Bianchi	3,71 # 10^3/µL	4,00 - 11,00
Neutrofili	20,0 # %	45,0 - 70,0
Linfociti	75,7 # %	20,0 - 40,0
Monociti	4,0 %	0,0 - 12,0
Eosinofili	0,3 %	0,0 - 7,0
Basofili	0,0 %	0,0 - 2,0
Neutrofili	0,74 # 10^3/µL	2,00 - 7,50
Linfociti	2,81 10^3/µL	1,00 - 3,50
Monociti	0,15 10^3/µL	0,00 - 0,80
Eosinofili	0,01 10^3/µL	0,00 - 0,70
Basofili	0,00 10^3/µL	0,00 - 0,10
IG%	0,0 %	0,0 - 72,0
IG#	0,0 10^3/µL	0,00 - 7,00
G.Rossi	1,15 # 10^6/µL	3,80 - 5,80
Emoglobina	4,3 # g/dL	12,0 - 16,5
Ematocrito	12,8 # %	38 - 48
MCV	111,3 # fL	80 - 100
MCH	37,4 # pg	27 - 32
MCHC	33,6 g/dL	32 - 36
RDW-SD	66,0 # fL	37 - 54
RDW-CV	16,7 # %	11 - 15
Piastrine	34 # 10^3/µL	150 - 400
MPV	12,2 fL	9 - 13
P-LCR	41,7 %	13 - 43
PDW	20,2 # fL	10 - 16
PCT	0,04 # %	0,16 - 0,38

Esame	Valore	Unità di misura	Valori
FERRITINA Roche Cobas 6000	452,00	ng/ml	10 -
SIDEREMIA Roche Cobas 6000	125	µg/dl	50
FT3 (TRIODOTIRONINA LIBERA) Roche Cobas 6000	4,00	pg / mL	1,
FT4 (TIROXINA LIBERA) Roche Cobas 6000	24,9	pmoli/l	10
TSH (TIREOTROPINA) Roche Cobas 6000	0,739	IU/ml	0,2

PROVA NON ESTRATTA 28/06/2022

PROVA ORALE N3

IL COMA IPEROSMOLARE

PROVA NON ESTRATTA
28/06/2022