PROVA NON ESTRATTA 22/22/2022

PROVA SCRITTA N. 1

La divercolite acuta in DEA

Il Candidato esprima in sintesi il percorso diagnostico in Radiologia del Paziente inviato dal Pronto Soccorso con sospetta malattia diverticolare in fase di attività.

PROVA ESTRATTA 22/22/2022

PROVA SCRITTA N. 2

La Sindrome Aortica Acuta in DEA

Il Candidato esprima in sintesi il percorso diagnostico in Radiologia del Paziente inviato dal Pronto Soccorso con dolore toracico e sospetta Sindrome Aortica Acuta.

PROVA NON ESTRATTA 22/22/2022

PROVA SCRITTA N. 3

Il Nodulo Solitario Solido Polmonare

Il Candidato esprima in sintesi il percorso di diagnosi del nodulo polmonare solido solitario in Paziente con comprovati fattori di rischio (tabagismo e familiarità).

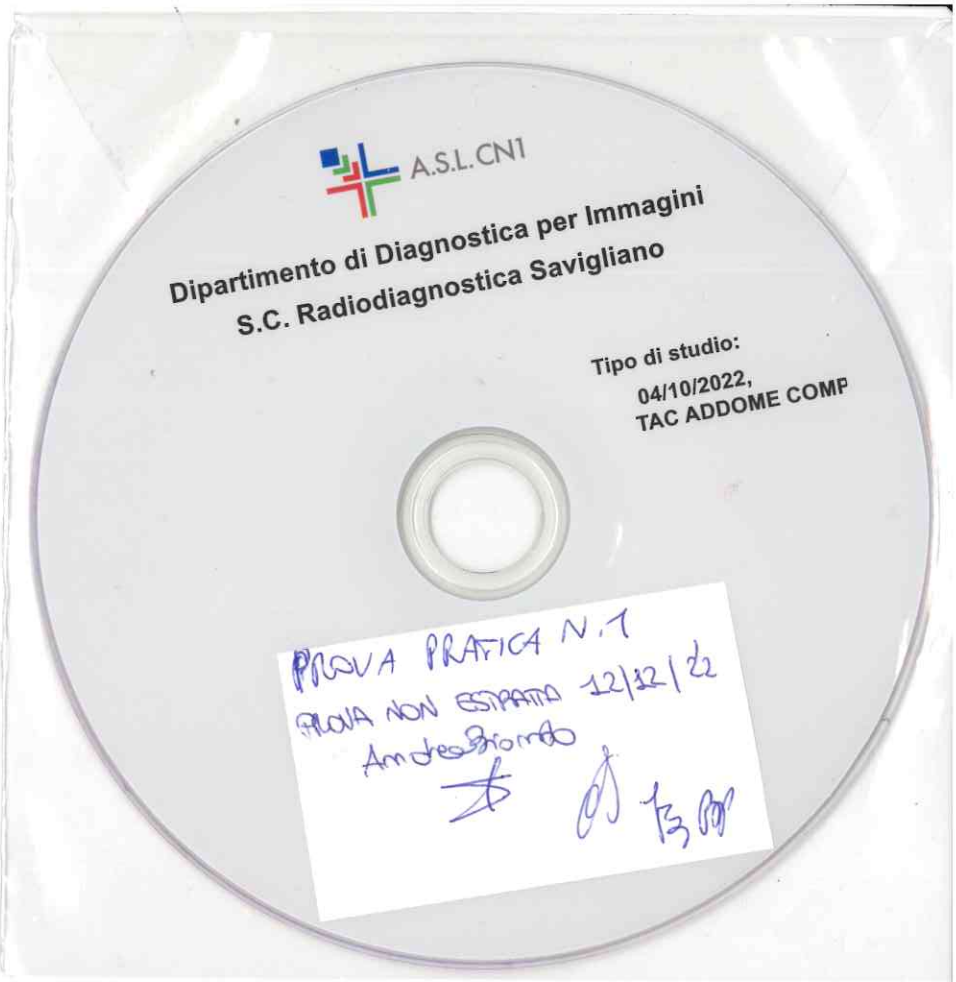
A.S.L.CN1
Dipartimento di Diagnostica per Immagini
S.C. Radiodiagnostica Savigliano
Tipo di studio:
04/10/2022,
TAC ADDOME COMP
PROVA PRATICA N.1
PROVA NON ESTRATTA 12/12/22
Andrea Brondo

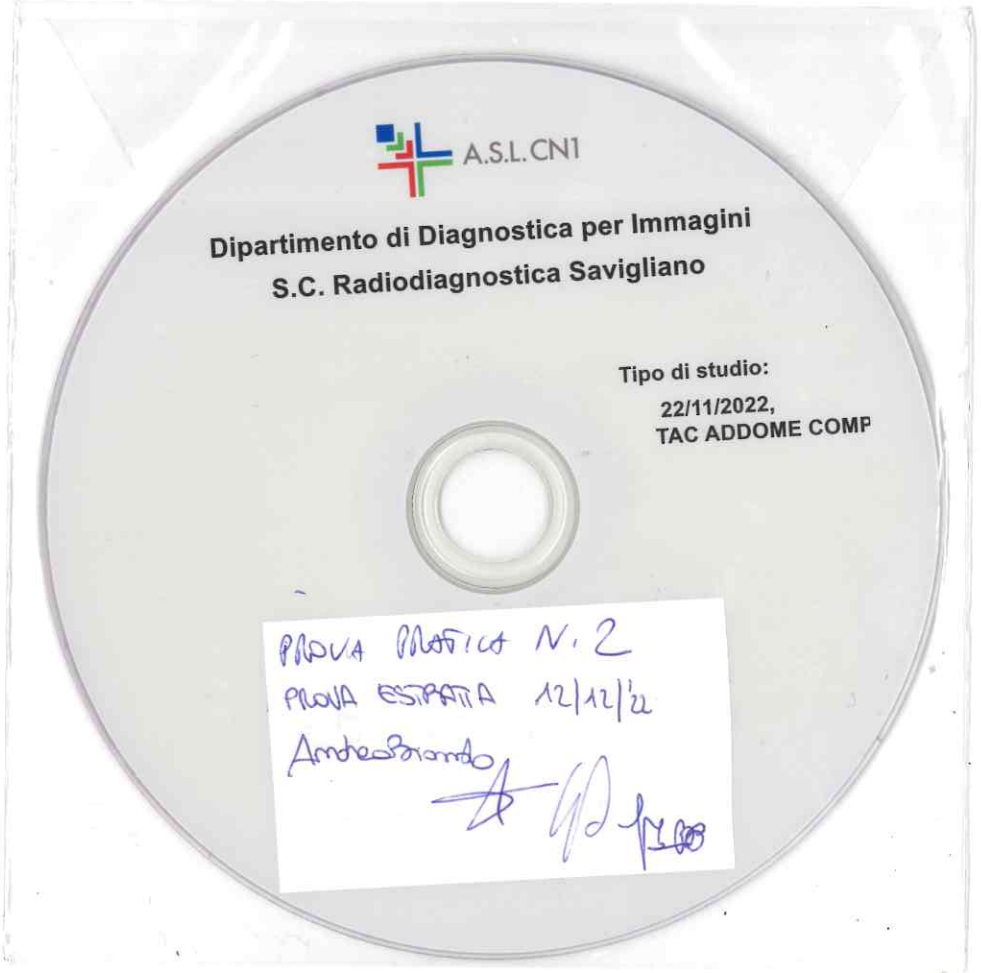
A.S.L.CN1
Dipartimento di Diagnostica per Immagini
S.C. Radiodiagnostica Savigliano
Tipo di studio:
22/11/2022,
TAC ADDOME COMP
PROVA PRATICA N. 2
PROVA ESTRATTA 12/12/22
Andrea Brondo

A.S.L.CN1
Dipartimento di Diagnostica per Immagini
S.C. Radiodiagnostica Savigliano
Tipo di studio:
08/11/2022,
TAC ADDOME COMP
PROVA PRATICA N. 3
PROVA NON ESTRATTA
12/12/22 Andrea Biondo

PROVA ESTRATTA 12/12/22 Andrea Biondo

PROVA ORALE N. 1

Qual è il miglior percorso di diagnosi del dolore addominale acuto nello scavo pelvico in una donna di età inferiore ai 50 anni?

PROVA NON ESTRATTA 12/12/22 Andrea Biondo

PROVA ORALE N. 2

Qual è la flow chart diagnostica in un paziente con sospetta colica biliare?

PROVA NON ESTRATTA 12/12/22 Andrea Biondo

PROVA ORALE N. 3

Il percorso del Paziente con sospetto stroke ischemico in Radiologia: è una patologia che può attendere?